

PROTOCOLO DE EPISTAXIS EN PEDIATRIA

Sección de Urgencias de Pediatría y ORL infantil

Revisado en Julio 2013

Dres. C. Arribas, C. Míguez, A. Lowy



Hospital General Universitario
Gregorio Marañón

Comunidad de Madrid

EPISTAXIS EN PEDIATRIA



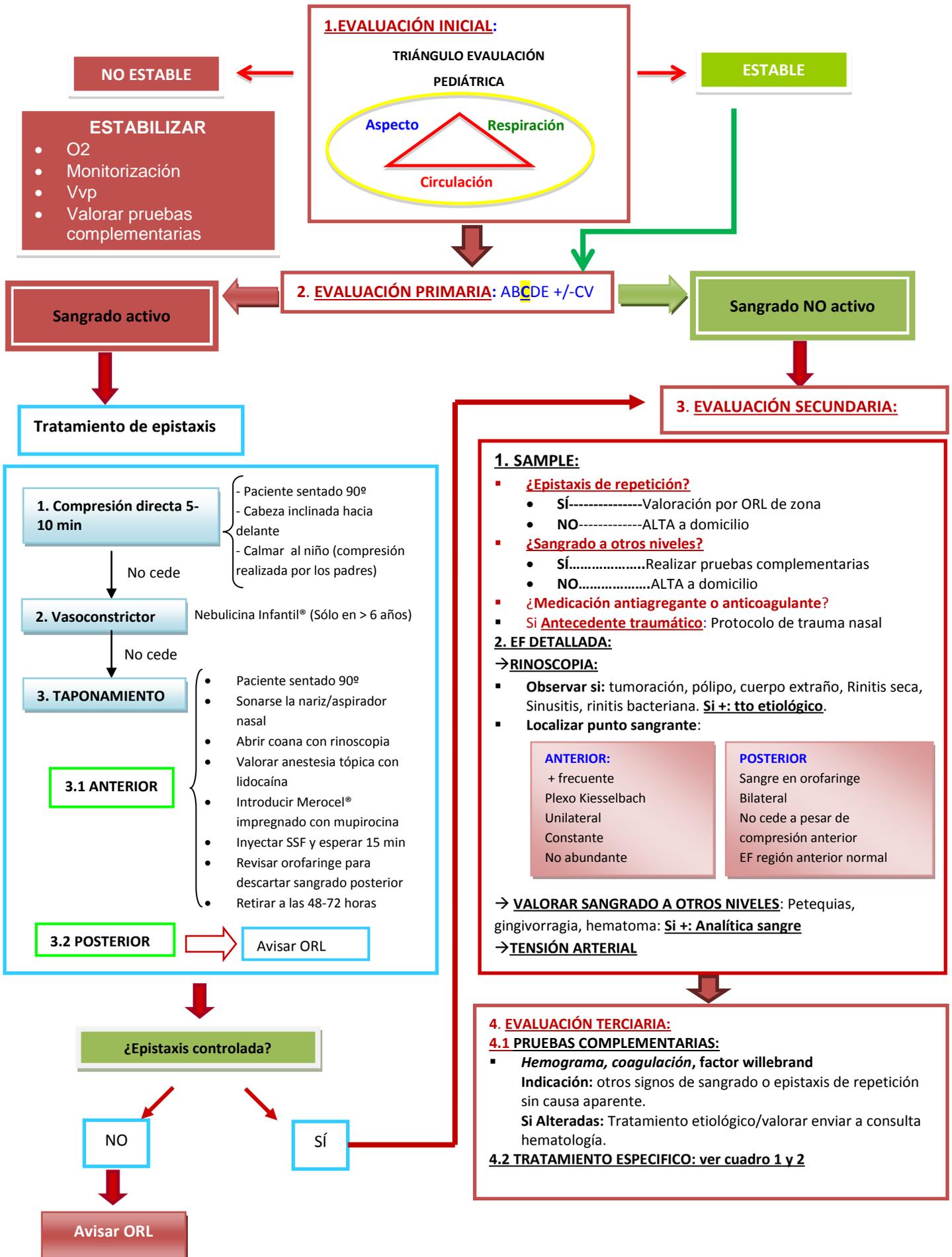

Cuadro 1: Tratamiento específico de lesiones nasales:

RINITIS SECA: Costras en septo

➡ Lavados con SSF + pomada (Letibalm®, Riocusi®, Neutrógena®...)

ANGIOFIBROMA JUVENIL: varones adolescentes con epistaxis recurrente y obstrucción nasal progresiva. En rinoscopia anterior: tumoración roja fija y dura al tacto

➡ Citar preferente en ORL

Cuadro 2: Recomendaciones en domicilio tras taponamiento anterior:

- Reposo relativo
- Evitar exposición al sol y al calor
- Manchado e incluso goteo son normales